



## La oftalmología en color: ojo blanco

**Autor:** C. Díaz, E. Huguet, F. Sanz, J. Esteban, J. Vergara, M<sup>a</sup>  
del Carmen Tovar, V. Espejo

**Formato:** 24 x 17 cm

**Páginas:** 80

**Figuras:** 102 figuras

**Encuadernación:** tapa dura

**ISBN:** 978-84-96344-45-7



### Frase del autor

Se trata de seducir al veterinario con una imagen principal de un caso clínico, captar su atención sobre la importancia que tiene lo que está viendo y, a partir de ahí, desglosar los diagnósticos diferenciales más probables y enfocar los posibles tratamientos.



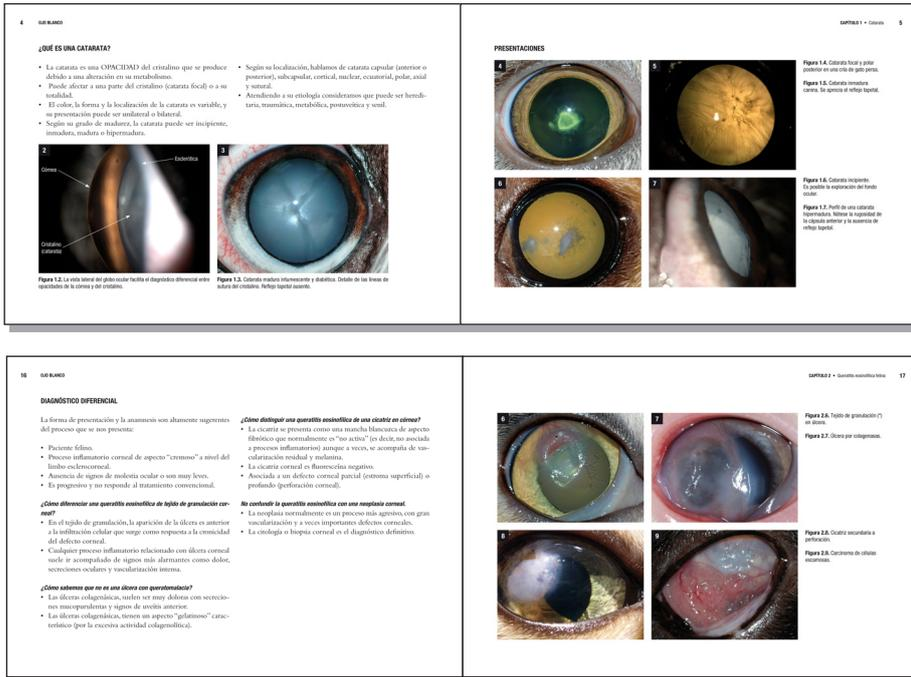

### Índice

**CAPÍTULO 1 CATARATA. ¿Qué es una catarata?. Presentaciones. Diagnóstico diferencial. ¿Cómo sabemos que es una catarata y no es una esclerosis senil del cristalino?. Una luxación del cristalino, ¿podría evolucionar a una catarata?. ¿Cómo diferenciar una catarata de un edema corneal?. No debemos confundir la catarata con un hipopion. Tratamiento. Datos de interés.**  
**CAPÍTULO 2 QUERATITIS EOSINOFÍLICA FELINA. ¿Qué es la queratitis eosinofílica?. Presentaciones. Diagnóstico diferencial. ¿Cómo diferenciar una queratitis eosinofílica de tejido de granulación corneal?. ¿Cómo sabemos que no es una úlcera con queratomalacia?. ¿Cómo distinguir una queratitis eosinofílica de una cicatriz en córnea?. No confundir la queratitis eosinofílica con una neoplasia corneal. Tratamiento. Datos de interés.**  
**CAPÍTULO 3 DISTROFIAS. ¿Qué debemos saber de la distrofia corneal?. Presentaciones. Diagnóstico diferencial. No confundir la distrofia corneal con una cicatriz. ¿Cómo sabemos que no es una degeneración corneal?. ¿Cómo diferenciar una distrofia corneal de una úlcera?. Tratamiento. Datos de interés.**  
**CAPÍTULO 4 CICATRICES. ¿Por qué se produce una cicatriz?. Presentaciones. Diagnóstico diferencial. ¿Cómo diferenciamos un edema de córnea de una cicatriz?. ¿Podríamos confundir un simbléfaron con una cicatriz?. ¿Cómo distinguir una distrofia corneal de una cicatriz?. ¿Una degeneración corneal puede confundirse con una cicatriz?. Tratamiento. Datos de interés.**  
**CAPÍTULO 5 DESPRENDIMIENTO DE RETINA. ¿Qué saber del desprendimiento de retina?. Presentaciones. Diagnóstico diferencial. ¿Qué nos puede ayudar a no confundir una degeneración de vítreo con un desprendimiento de retina?. Es fácil distinguir los quistes ciliares de un desprendimiento de retina. ¿Cómo diferenciar un desprendimiento de retina de uno de coroides a nivel ecográfico?. Tratamiento. Datos de interés.**  
**CAPÍTULO 6 HIPOPIÓN. ¿Qué entendemos por hipopion?. Presentaciones. Diagnóstico diferencial. ¿Cómo diferenciar un hipopion de un cristalino luxado, en cámara anterior?. ¿Cómo distinguir el hipopion de un hifema?. Diferenciar una uveítis simple de una endoftalmitis como causa del hipopion. Los depósitos metabólicos sobre la córnea, ¿podríamos confundirlos con hipopion?. Tratamiento. Datos de interés.**  
**CAPÍTULO 7 QUERATOMALACIA. ¿Por qué se produce una queratomalacia?. Presentaciones. Diagnóstico diferencial. ¿Cómo se diferencia una queratomalacia de una queratoconjuntivitis seca?. ¿Qué la distingue de una úlcera corneal normal?. ¿Por qué no es una queratitis eosinofílica?. ¿Cómo se diferencia una queratopatía bullosa de la queratomalacia?. Tratamiento. Datos de interés.**  
**CAPÍTULO 8 LUXACIÓN ANTERIOR DE CRISTALINO. ¿Por qué se produce la luxación de cristalino?. Presentaciones. Diagnóstico diferencial. ¿Qué nos ayuda a diferenciar una luxación anterior de cristalino de un edema corneal primario?. ¿Cómo diferenciar la luxación anterior de un hipopion organizado?. ¿Cómo distinguir una luxación anterior de una lipemia del humor acuoso?. Una catarata intumesciente no es una luxación anterior del cristalino. Tratamiento. Datos de interés.**